Enfermedades pulmonares poco frecuentes e intersticiales.

Autor: Claudio Sorino



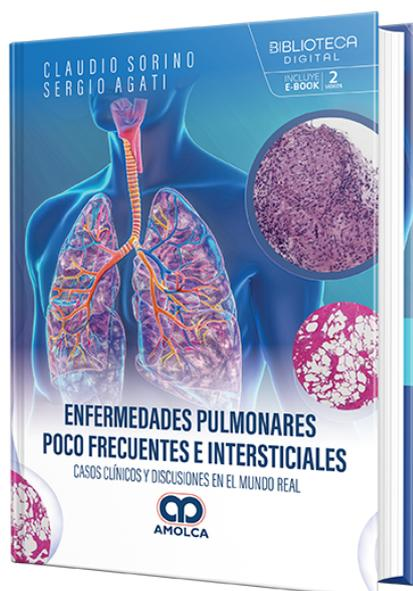

ESPECIALIDAD: Cuidados Intensivos

CONTIENE: Video - Ebook

CARACTERÍSTICAS:

ISBN: 9786287785458

Impresión: Lujo Gofrado

Tapa: Dura

Número de Páginas: 284

Año de publicación: 2025

Número de tomos: 0

Peso: 1.73 kg

Edición: 1a

DESCRIPCIÓN

Este libro ofrece una exploración clínica rigurosa y accesible de las enfermedades pulmonares intersticiales (EPI) y otras patologías pulmonares poco frecuentes, reuniendo más de 20 casos clínicos reales analizados por un equipo internacional de expertos en neumología, radiología, reumatología y patología. Escrito por Claudio Sorino, Sergio Agati y un distinguido grupo de colaboradores, la obra combina la experiencia hospitalaria de vanguardia con un enfoque multidisciplinario indispensable para la práctica clínica moderna. Organizado en seis secciones temáticas, el libro abarca desde las EPI fibrosantes hasta entidades ultrarraras como la microlitiasis alveolar, pasando por enfermedades asociadas al tabaquismo, trastornos granulomatosos y patologías vinculadas a enfermedades del tejido conectivo. Cada capítulo presenta un caso real, seguido de análisis diagnósticos detallados, imágenes relevantes, interpretación clínica y discusión terapéutica, lo que permite al lector enfrentarse a escenarios reales con información aplicada. Además, se abordan desafíos diagnósticos frecuentes, como la distinción entre patrones radiológicos similares, la evaluación de la progresión fibrosante y la toma de decisiones en terapias antifibróticas. El enfoque basado en casos facilita la comprensión de patologías complejas y poco conocidas y lo convierte en una herramienta invaluable tanto para médicos especialistas como para médicos generales interesados en enfermedades respiratorias. Ideal para neumólogos, radiólogos, internistas, reumatólogos, residentes y profesionales de la salud que deseen fortalecer sus competencias diagnósticas y terapéuticas frente a enfermedades respiratorias raras y difíciles de tratar.

PARTE I Enfermedades pulmonares intersticiales fibrosantes 1. Neumonitis por hipersensibilidad fibrótica tras una exposición prolongada al moho doméstico 2. Fibrosis pulmonar idiopática con un patrón típico de neumonía intersticial usual en la tomografía computarizada torácica de alta resolución 3. Fibrosis pulmonar idiopática en un fumador con patrón de neumonía intersticial usual indeterminado en la tomografía computarizada de alta resolución 4. Anomalías pulmonares intersticiales que evolucionan a neumonía intersticial inespecífica comprobada histológicamente

PARTE II Enfermedades pulmonares intersticiales asociadas al tabaquismo 5. Bronquiolitis respiratoria, enfermedad pulmonar intersticial 6. Neumonía intersticial descamativa complicada por osteonecrosis de la cabeza femoral inducida por glucocorticoides en un exfumador 7. Histiocitosis de células de Langerhans pulmonar en un hombre joven que se queja de tos seca y disnea de esfuerzo 8. Fibrosis pulmonar y enfisema combinados en un fumador con volúmenes pulmonares aparentemente normales

PARTE III Enfermedades pulmonares granulomatosas 9. Adenomegalias cervicales y nódulos pulmonares centrolobulillares por sarcoidosis 10. Infiltrados pulmonares recidivantes, asma grave y eosinofilia con manifestaciones sistémicas 11. Enfermedad parenquimatosa pulmonar difusa con granulomas en el colon y los ganglios linfáticos cervicales por tuberculosis

PARTE IV Enfermedades pulmonares asociadas a enfermedades del tejido conjuntivo 12. Fibrosis pulmonar y nódulo pulmonar solitario en la artritis reumatoide oculta 13. Enfermedad pulmonar intersticial con patrón en tomografía de alta resolución de neumonía intersticial usual en un paciente con esclerosis sistémica desconocida 14. Enfermedad pulmonar intersticial asociada al síndrome antisintetasa

PARTE V Enfermedades pulmonares intersticiales raras y ultrarraras 15. Microlitiasis alveolar pulmonar: una enfermedad ultrarrara 16. Proteinosis alveolar pulmonar en una mujer con insuficiencia respiratoria y patrón de “empedrado loco” en la tomografía computarizada de tórax 17. Fibroelastosis pleuroparenquimatosa idiopática en una mujer que nunca ha fumado con antecedentes de neumonitis por hipersensibilidad 18. Enfermedad relacionada con IgG4 como causa inesperada de hemoptisis

PARTE VI Otras enfermedades 19. Enfermedad pulmonar quística asociada a amiloide en una mujer con síndrome de Sjögren 20. Linfangioleiomiomatosis esporádica en una mujer con diagnóstico previo de asma 21. Insuficiencia respiratoria aguda en un paciente con opacidades difusas en vidrio deslustrado durante la pandemia de COVID-19