

FICHA »
TÉCNICA



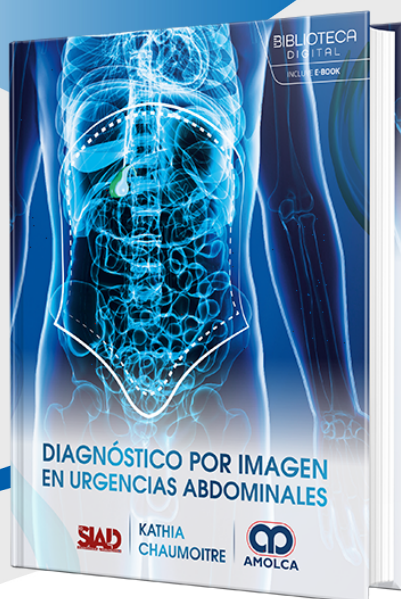

Diagnóstico por imagen en urgencias abdominales

Autor: Kathia Chaumoitre

ESPECIALIDAD: Gastroenterología

CONTIENE: Ebook

» Características

ISBN: 9789962753018	Tapa: Dura	Año de publicación: 2026	Peso: 1.09 kg
Impresión: Lujo Gofrado	Número de páginas: 246	Número de tomos: 1	Edición: 1ª

» Descripción

Los dolores abdominales constituyen un motivo frecuente de consulta. Si bien la mayoría de las causas de estos dolores son benignas, algunas representan verdaderas urgencias. Los resultados de la anamnesis y la exploración clínica realizadas por el primer médico que evalúa al paciente suelen ser poco específicos y no son suficientes cuando hay signos de gravedad. Por lo tanto, las técnicas de imagen ocupan un lugar central ante las urgencias abdominales.

Los tipos de urgencias abdominales que se presentan son numerosos y esta obra los describe de manera exhaustiva. De este modo, se ofrece un estado del arte de las imágenes en las urgencias abdominales. En primer lugar, se aborda la traumatología, y a continuación se detallan las diferentes lesiones por regiones (hipocondrio derecho, fosas ilíacas derecha e izquierda, epigastrio), las hemorragias digestivas, las isquemias mesentéricas agudas, las oclusiones, las ileocolitis agudas, sin olvidar el estado de shock de origen abdominal y las complicaciones agudas posoperatorias, que son objeto de capítulos específicos.

Ricamente ilustrado y completo, presentado de manera didáctica y redactado por los mejores expertos en imágenes abdominales diagnósticas e intervencionistas, este libro constituye la referencia actual sobre el tema. Es indispensable para todos los radiólogos que se enfrentan a urgencias abdominales, pero también para los gastroenterólogos y cirujanos digestivos que deseen comprender mejor estas imágenes.

»CONTENIDO

Capítulo 1

Cómo las técnicas de imagen han revolucionado y seguirán revolucionando el tratamiento de las urgencias abdominales

(Jean-Pierre Tasu, Guillaume Herpe, Mathilde Vionnet)

Introducción

El papel de las técnicas de imagen en las urgencias abdominales

Casos especiales

El papel de la inteligencia artificial (IA)

Conclusión

Capítulo 2

Traumatología

1. Traumatismo de los órganos abdominales sólidos

(Ingrid Millet, Juliette Coutureau, Patrice Taourel)

Introducción

Mecanismos de lesión

Imagenología

Traumatismo de órganos sólidos

2. Traumatismo intestino-mesentérico

(Ingrid Millet, Juliette Coutureau, Claire Faget, Patrice Taourel)

Introducción

Mecanismos de lesión

Principios terapéuticos

Diagnóstico

3. Caso particular del traumatismo abdominal penetrante: estrategia de tratamiento en imagenología

(Kathia Chaumoitre, Ahmed-Ali El Ahmadi, Stéphanie Coze, Thierry Bège)

Introducción

Cambio de paradigma

Técnica de exploración

Rendimiento de la tomografía

»CONTENIDO

Redacción del informe

Límites y dificultades

Caso particular del traumatismo inestable con control de daños

Conclusión

4. Embolización de traumatismos abdominales en 2025

(Éric Frampas)

Introducción

Principios de tratamiento

Traumatismos hepáticos

Traumatismos esplénicos

Traumatismos renales

Traumatismos mesentéricos y pélvicos

Conclusión

Capítulo 3

Hipocondrio derecho (Mathilde Vermersch)

Introducción

Imágenes de la vesícula biliar en urgencias

Imágenes de las vías biliares en urgencias

Conclusión

Capítulo 4

Fosa ilíaca derecha. Apendicitis y diagnósticos diferenciales

(Guillaume Herpe, Jean-Pierre Tasu)

Introducción

Métodos de diagnóstico por imagen

Diagnósticos diferenciales

¿Cómo lo hago en la práctica?

¿Qué hay de las puntuaciones clínicas?

Conclusión

»CONTENIDO

Capítulo 5

Fosa ilíaca izquierda. Diverticulitis sigmoidea y diagnósticos diferenciales

(Magaly Zappa, Vilyn Tauch, Najib Rasouly, Succès Dobian, Carine Makoudjou, Ahmadou Kane, Brehima Diarra)

Introducción

Diverticulitis sigmoidea

Otras patologías del colon o del intestino delgado de la fosa ilíaca izquierda (FIG)

Patologías no digestivas de la fosa ilíaca izquierda (FIG)

Conclusión

Capítulo 6

Epigastrio: pancreatitis aguda y perforación de úlcera

(Mathilde Wagner)

Introducción

Gastritis

Perforación de úlcera

Pancreatitis aguda

Otras causas digestivas

Otras causas de origen extradigestivo

Conclusión

Capítulo 7

Hemorragias digestivas: diagnóstico y tratamiento

(Jules Grégory)

Introducción

Hemorragias digestivas altas (HDH)

Hemorragias digestivas bajas (HDB)

Conclusión

Capítulo 8

Isquemias mesentéricas agudas

(Maxime Ronot, Jules Grégory, Lorenzo Garzelli, Iannis Ben Abdallah, Emmanuel Weiss, Olivier Corcos, Dominique Cazals-Hatem, Alexandre Nuzzo, Marco Dioguardi Burgio)

»CONTENIDO

Introducción

Consideraciones técnicas

Isquemia mesentérica aguda arterial oclusiva

Isquemia mesentérica aguda venosa

Isquemia mesentérica no oclusiva

Consideraciones terapéuticas

Conclusión

Capítulo 9

Estado de shock con origen abdominal. Causas, semiología y complicaciones

(Paul Calame)

Introducción

Causas

Semiología radiológica del estado de shock

Conclusión

Capítulo 10

Complicaciones agudas posoperatorias

(Anita Paisant)

Introducción

Cirugía del tubo digestivo

Cirugía hepática (excepto trasplantes)

Cirugía biliar

Cirugía pancreática

Exploraciones radiológicas específicas

Conclusión

Capítulo 11

Obstrucciones

1. Obstrucciones del intestino delgado

(Marc Zins, Paul Le Corre, Mohamed Amine Haouari, Caroline Touloupas, Alexandre Delpla, Chloé Gallego, Isabelle Boulay-Coletta)

»CONTENIDO

Recordatorios epidemiológicos

Estrategia terapéutica

Estrategia diagnóstica y medicina predictiva

Técnicas de imagen

Plan de análisis de las obstrucciones del intestino delgado

Imagen predictiva

Conclusión

2. Obstrucciones mecánicas del colon

(Patrice Taourel, Ingrid Millet, Chakir Hocine, Cécile Verheyden)

Introducción

Diagnóstico positivo

Diagnóstico de la causa

Diagnóstico de las complicaciones

Repercusión en el tratamiento

Conclusión

Capítulo 12

Imagenología de ileocolitis agudas

(Valérie Laurent)

Introducción

Técnicas de exploración tomográficas

Semiología tomográfica

Etiologías más frecuentes

Otras causas no infecciosas

Diagnósticos diferenciales

Características específicas de la afectación rectal

Conclusión